

Rp.

Estimada Don Parde:

Brandon.

Maldonado tiene un examen
oftalmológico normal.

Al examen dirigido no hay
nódulos de Lisch al examen
del polo anterior y me fudo
de ops es normal.

Segueto coleccion oftalmológico -
graci


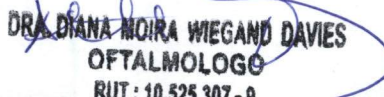

DRA. DIANA NOIRA WIEGAND DAVIES
OFTALMOLOGO
RUT: 10.525.307-9
CLINICA OFTALMOLOGICA ISV

17-6-2019

EVOLUCIÓN DE PACIENTES
Ficha General

FECHA ATENCIÓN:

17-06-2019

TELÉFONO:

NOMBRE:

BRANDON SCOTT MALDONADO VARRA

PREVISIÓN:

FONASA

RUN:

20.908.039-7

DOMICILIO:

CASABLANCA

EDAD:

17 años

CONSULTA:
ENVIADO POR DRA NATALIA PAREDES POR MANCHAS CAFE CON LECHE MAS DE 100 TRONCO Y ESPECIALMENTE EN LA INGLE. SAN OBNAS NOTAS EN EL COLEGIO. FCOS NO

DIABETES: NO HIPERT. ART.: NO GLAUCOMA: NO ALERGIAS: NO

AGUDEZA VISUAL:			
	SC	CSC	CAF
OJO DERECHO	1.0		
OJO IZQUIERDO	1.0		

BIOMICROSCOPIA:	
OJO DERECHO	POLO ANTERIOR NORMAL SIN NODULOS DE LISCH
OJO IZQUIERDO	POLO ANTERIOR NORMAL SIN NODULOS DE LISCH

FONDO DE OJOS:	
OJO DERECHO	PAPILA ROSADA BORDES NETOS BUEN REFLEJO FOVEAL VASOS CALIBRE Y BRILLO NORMAL POLO POSTERIOR Y MEDIA PERIFERIA CON RETINA SIN LESIONES
OJO IZQUIERDO	PAPILA ROSADA BORDES NETOS BUEN REFLEJO FOVEAL VASOS CALIBRE Y BRILLO NORMAL POLO POSTERIOR Y MEDIA PERIFERIA CON RETINA SIN LESIONES

TEST:	
TEST	DESCRIPCION
COVER TEST	OTROPTOPIA/ORTOFORIA
HIRSCHBERG	0°
MOTILIDAD OCULAR	NORMAL
REFLEJOS PUPILARES	DIRECTO Y CONSENSUAL NORMAL SIN DPA
ISHIHARA	SIN DISCROMATOPISAS
ESTEREOPSIS	60 SEG DE ARCO
CONVERGENCIA	NASAL

DIAGNÓSTICO DE ALTA
EXAMEN OFTALMOLOGICO NORMAL. NOTA: NO HAY NODULOS DE LISCH EN EXAMEN DE POLO ANTERIOR NI LESIONES EN POLO POSTERIOR

TRATAMIENTOS:
ENVIO INFORME A DRA PAREDES



MOIRA WIEGAND DAVIES
Oftalmólogo